

## **DIENTES SUPERNUMERARIOS**

Los dientes supernumerarios se forman por una hiperactividad de las células embrionarias al momento de formar los dientes, puede deberse a diferentes causas locales (traumas, infecciones, etc); causas generales ( asociada algún síndrome)

### **DIAGNOSTICO**

Puede ser clínico al examinar los dientes se puede ver diastemas o espacios que están en relación a la presencia de diente supernumerario.

### **RADIOGRAFIA PANORAMICA**

La Radiografía nos da una información más precisa y para ubicarlo mejor es una Rx3D

### **COMPLICACIONES**

La presencia de esta pieza puede alterar la erupción de los dientes definitivos o crear espacios que puedan alterar la oclusión.

Es mas común en hombres que en mujeres y mas común en dientes definitivos.

### **RECOMENDACIONES**

Siempre va hacer la extracción de la pieza supernumerario es probable que en algunos casos estas piezas podrían reemplazar a una pieza definitiva cuando se ha perdido la pieza o tenga espacio para su erupción siempre que no comprométala parte estética.

### **CASO**

Paciente de 14 años sexo masculino en la radiografía se ve en línea media superior una pieza de supernumerario





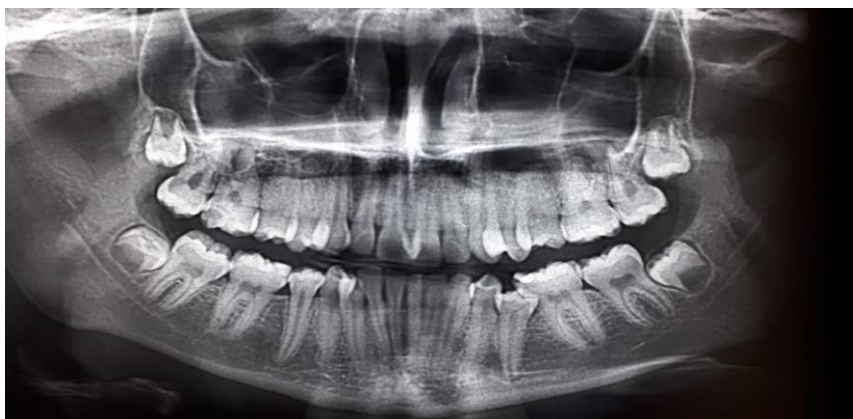

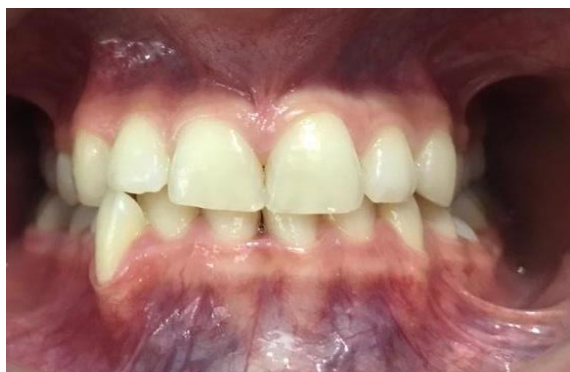

**VISTA EN OCLUSIÓN**



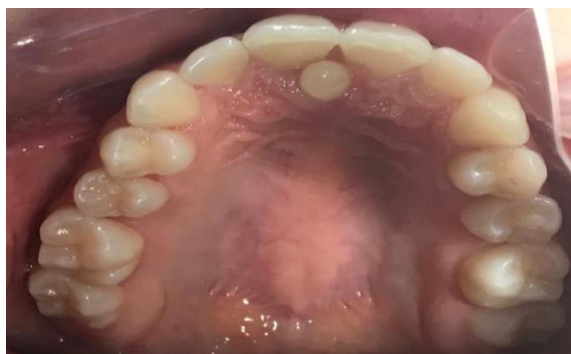

**VISTA INTRA ORAL**



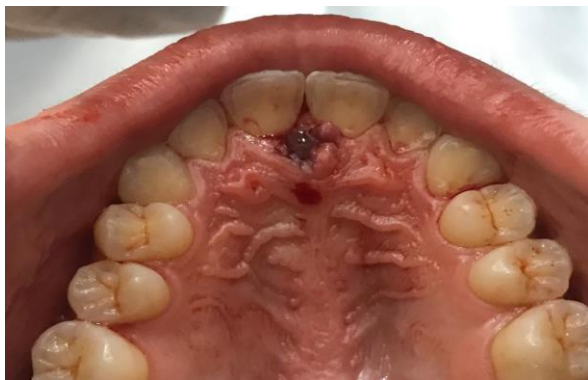

**LUEGO DE LA EXTRACCIÓN**



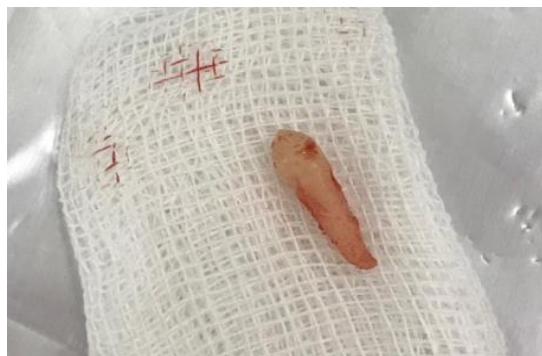

**PIEZA SUPERNUMERARIA**

En este caso la pieza supernumeraria hizo su erupción sin afectar la oclusión de igual modo lo indicado es la exodoncia